**Gaster joined below second node
Heart-shaped gaster**

**Gáster unido debajo del segundo nudo
Gáster en forma de corazón**



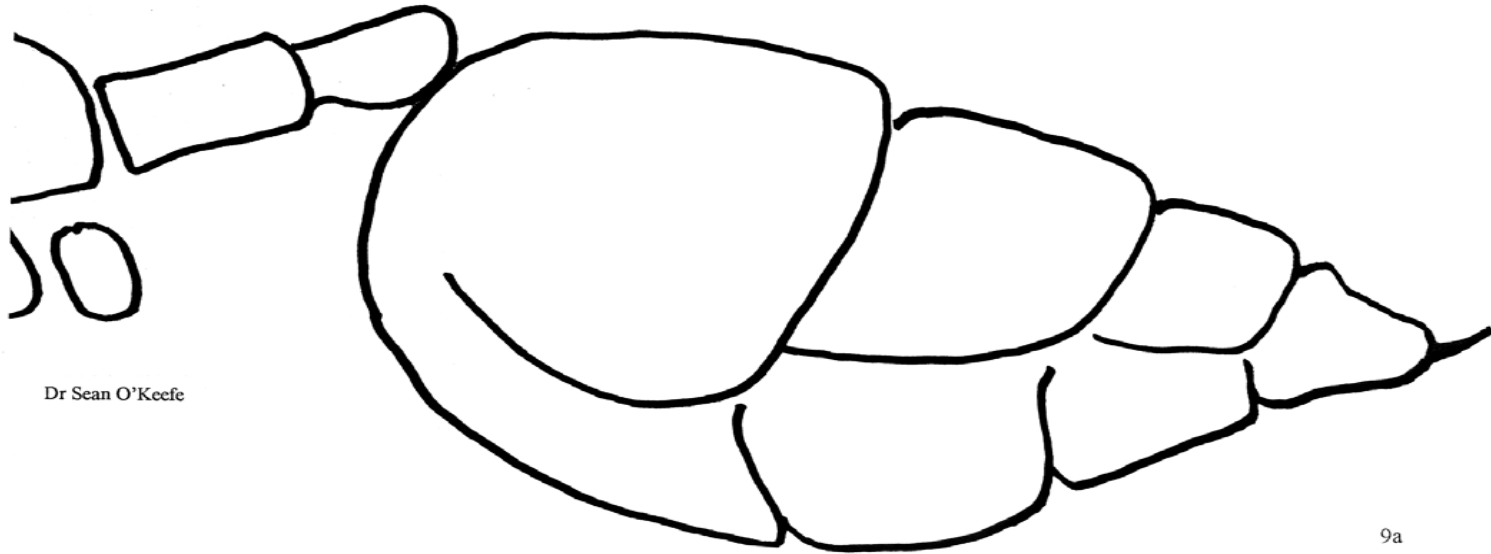

Dr Sean O'Keefe

9a